

Quemaduras (Coaniquem)

Fotos de pacientes del COANIQUEM (Corporación de Ayuda al Niño Quemado - Chile) donde se puede notar la evolución de las cicatrices debidas a injertos en quemaduras tratadas con Elicina.

Desde el año 2000 el COANIQUEM usa en sus propios pacientes la crema Elicina para el tratamiento de las cicatrices.



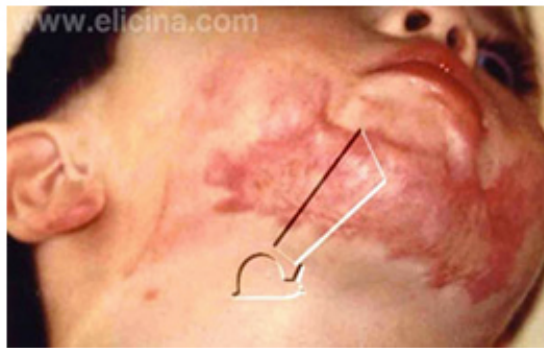

27 de octubre 1999
Cicatriz leve, 2 mm de espesor, injerto leve e irregular



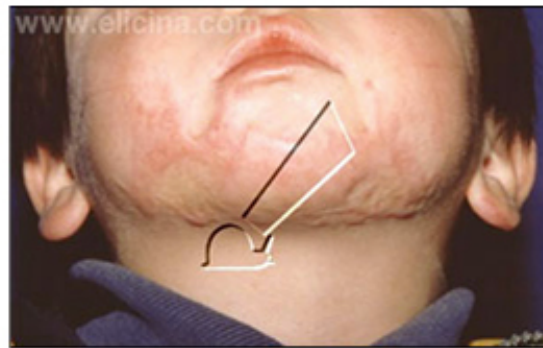

27 de octubre de 2000
Cicatriz leve, ha disminuido notablemente la coloración y el espesor de la mayor parte del área.
Injerto leve e irregular, color beis claro.



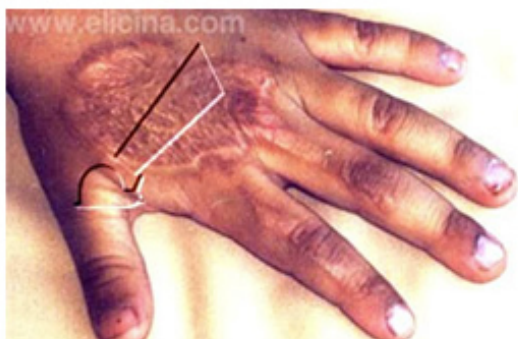

4 de octubre 1999
Cicatriz leve, color café muy oscuro.



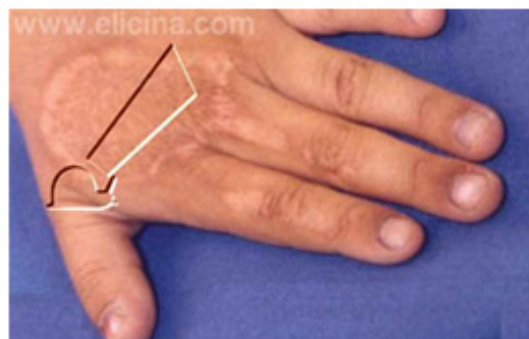

30 noviembre 2000
Ha disminuido notablemente la irregularidad y la coloración.